
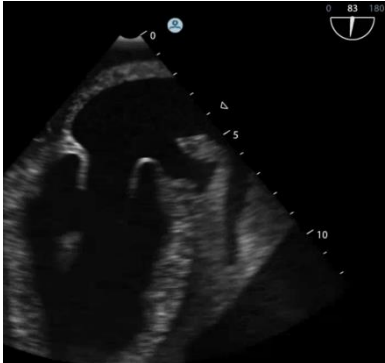

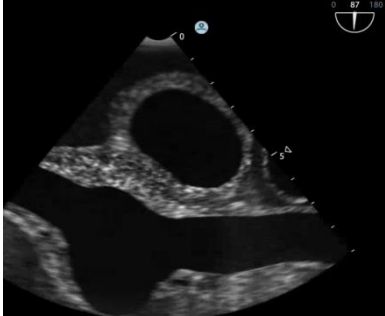
附表 1 TEE 检查标准切面

Table S1 Standard views of transesophageal echocardiography

标准切面	图像	主要观察结构
食管中段四腔心		左心房、左心室、右心房、右心室、房间隔、室间隔、二尖瓣、三尖瓣
食管中段两腔心		左心房、左心室、二尖瓣、左心耳
食管中段长轴		左心房、二尖瓣、左心室、左室流出道、主动脉瓣和升主动脉近端
食管中双腔静脉		左心房、右心房、下腔静脉、上腔静脉、房间隔

食管中段主动脉  
瓣短轴



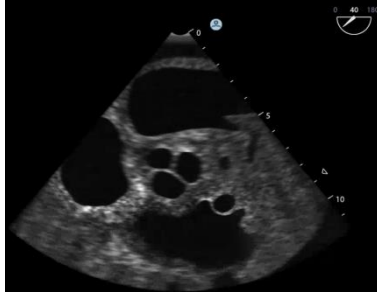

主动脉瓣

食管中段升主动  
脉短轴



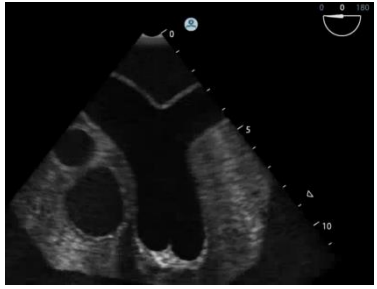

近端升主动脉，上腔静  
脉、肺动脉瓣和近端肺  
动脉干

食管中段升主动  
脉长轴



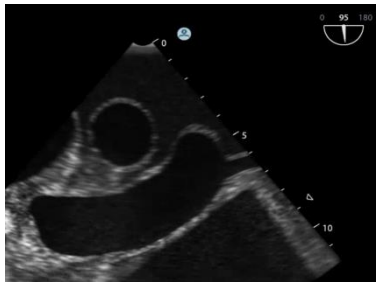

右肺动脉、升主动脉

主动脉弓长轴



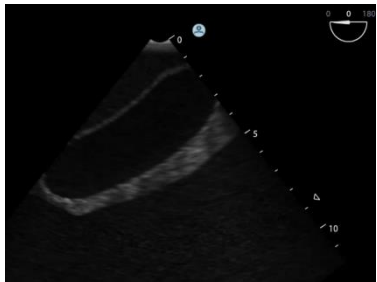

主动脉弓

主动脉弓短轴



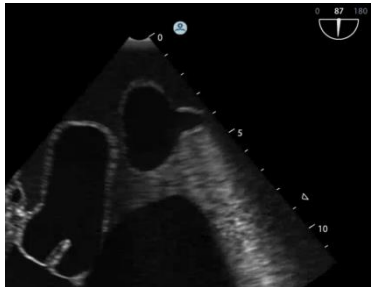

主动脉弓

经胃左心室短轴



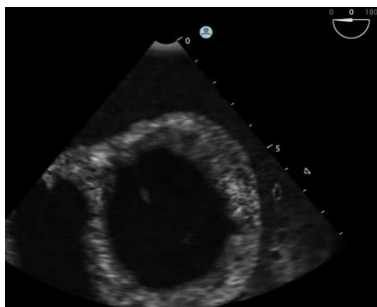

左心室、右心室

降主动脉短轴



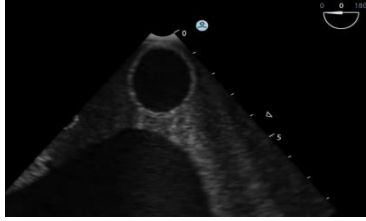

降主动脉

降主动脉长轴



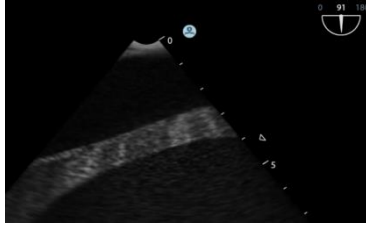

降主动脉

